PRESNTACIÓN DEL CASO

Masculino de 50 años de edad **FRCV**: HAS, tabaquismo **PA**: angina, se realiza prueba inductora de isquemia en banda (positiva) ingresa a programa de angioplastia ambulatoria

Enfermedad monovascular de la Descendente anterior (**1a**). CD Y CX (**1b, 1c**) sin lesiones

ICP con STENT 3.0 x 29 mm. (**2a**). Disección del borde dista (**2b**), Se cubre disección stent 2.75 x 29 mm (**2c**), Resultado exitoso (**2D**)



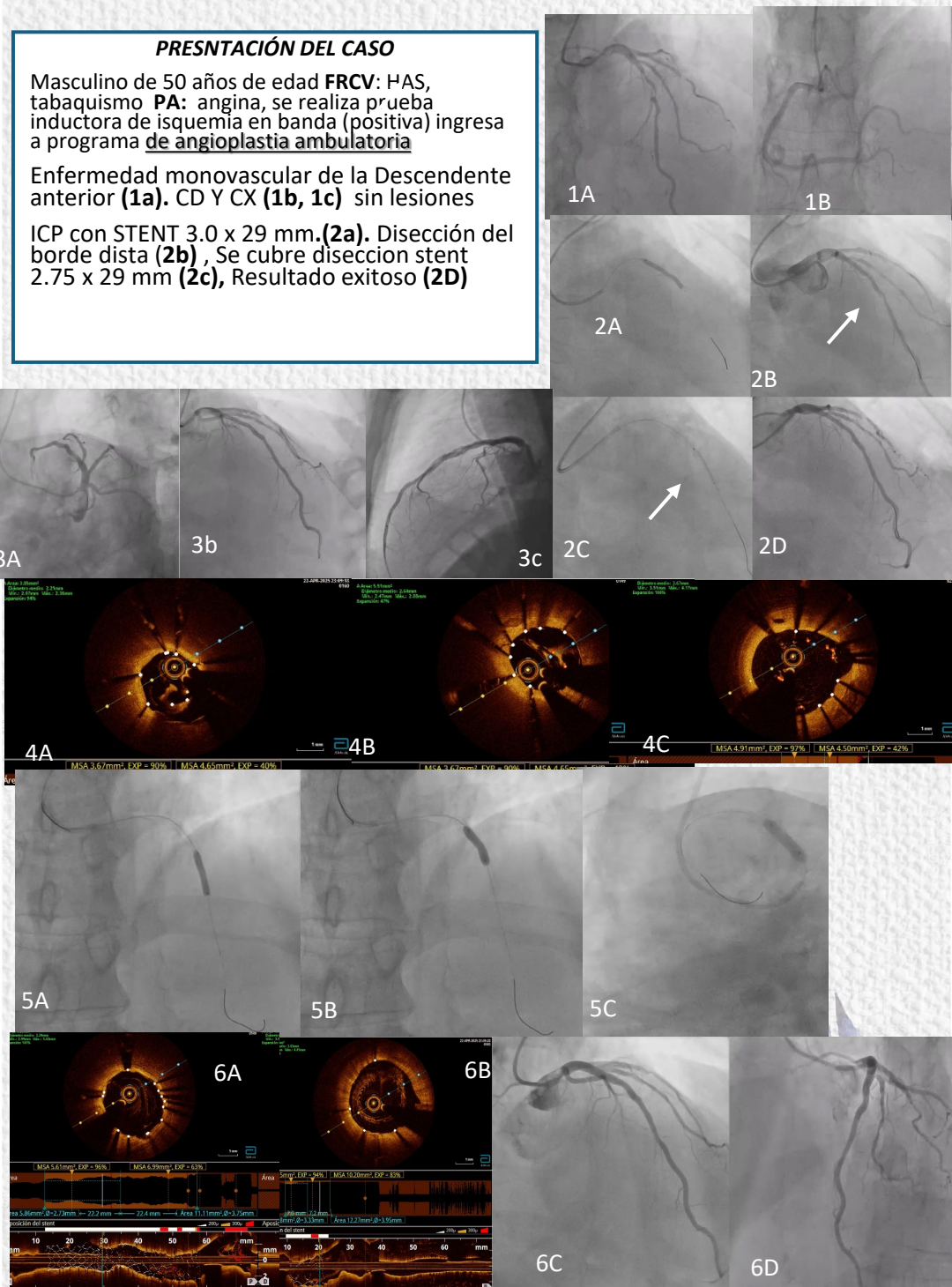

24 hrs posteriores, px presenta SINCOPE Y TN (+) ingresa a cateterismo, (**3a, 3b, 3c**) Stent permeable Tomografía coherencia óptica con subexpansión y mal aposicionamiento (**4a4b 4c**), se optimiza con balón SC 3.0 x 20 (**5A, 5B**) balón NC 4.5 x 15 mm (**5C**), Tomografía con adecuada expansión y aposicionamiento (**6A.6B**) angiografía exitosa (**6C.6D**)